REPRESENTAMOS EN COLOMBIA PRODUCTOS
FARMACEUTICOS DE INVESTIGACIÓN ORIGINAL



HACIA UN NUEVO ABORDAJE EN EL CUIDADO DE LAS HERIDAS

Enfermera Profesional FUAA
Diplomada en el manejo de pacientes
con heridas de la UDA
Miembro del GACIPH
Docente de la UDA en programa
Diplomado



**“EL CUIDADO DE LAS HERIDAS ES TANTO UNA CIENCIA
COMO UN ARTE”.**



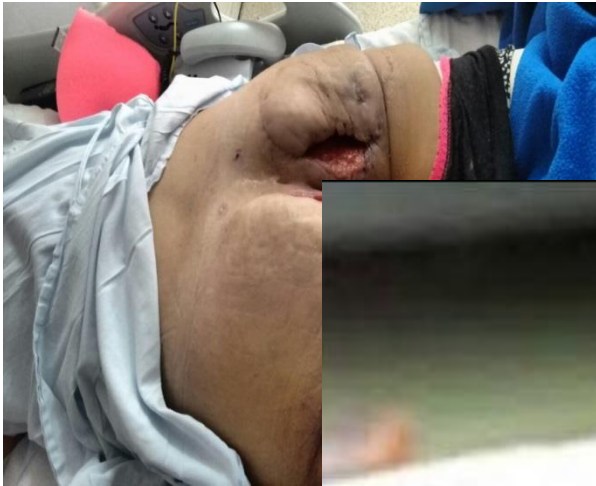

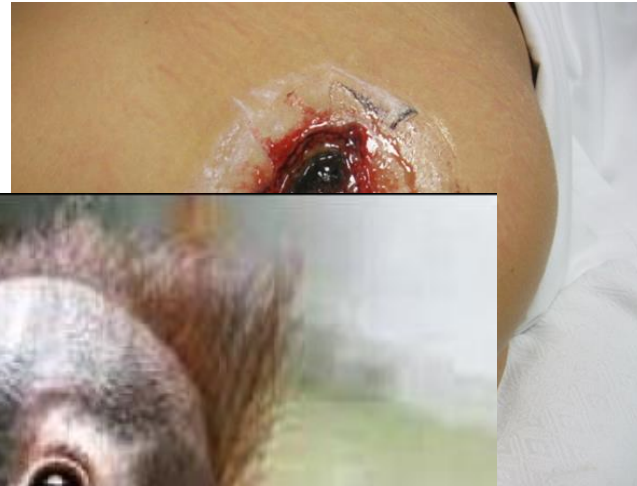

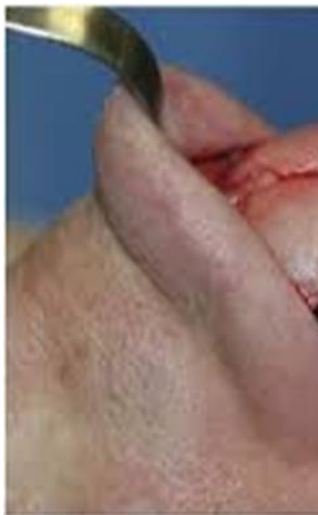

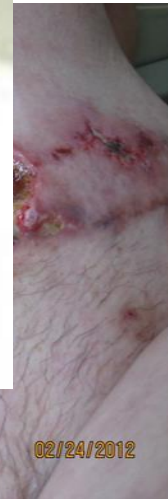

02/24/2012



PLH: Esquema TIME

**Control
del tejido
no viable**

**Control de la
infección
y/o
inflamación**

**Control
del
exudado**

**Estimulación
de los
bordes
epiteliales**

Tissue non-viable or deficient

Infection or inflammation

Moisture imbalance

Epidermal margin-non advancing or undermined



Escoger el apósito adecuado?

Valoración adecuada de la herida y las características del lecho.

La curación requiere humedad...pero ¿de que tipo y cuanta?

**La herida esta drenando? Esta seca?
Precisa humedad adicional? Precisa
desbridamiento? Esta infectada?**



Clasificación de los apósitos según...

Permeabilidad

- **Oclusivos:**
- permeables a todo, aíslan la úlcera del exterior, favorecen inicio de la granulación
- **Semioclusivos:**
- Permeables al oxígeno, monóxido de carbono y vapor de agua, impermeables al agua y bacterias

Presentación

- Gránulos: absorción
- Semisólidos
- Láminas
- Cintas: absorción heridas
- Bolsas con trocisco: UPP exudativas



Clasificación de los apósitos según...

Material **Composición, presentación y**

No secos (impregnados):

- Hidrocoloides
 - Hidrocarburos
 - Alginatos
 - Polímeros
 - Aceites
- Parafina
 - Triglicéridos
 - Silicona
 - Estimulantes de la granulación

de la

r
n
s



UTILIZAR GASA MANEJO TRADICIONAL





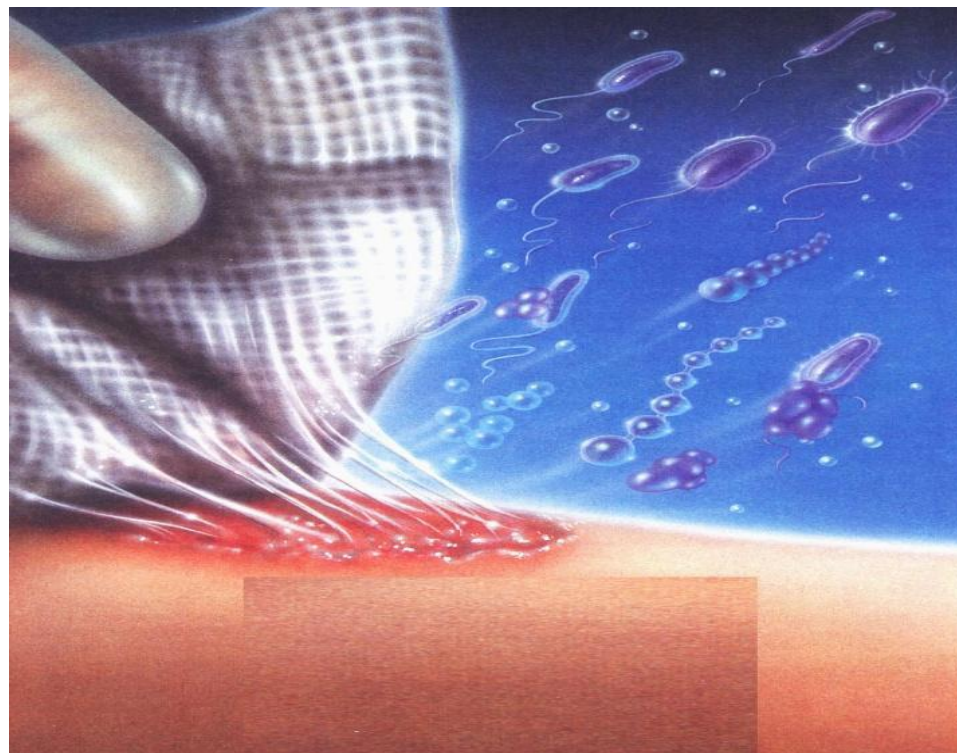

EVOLUCIÓN DEL TRATAMIENTO...





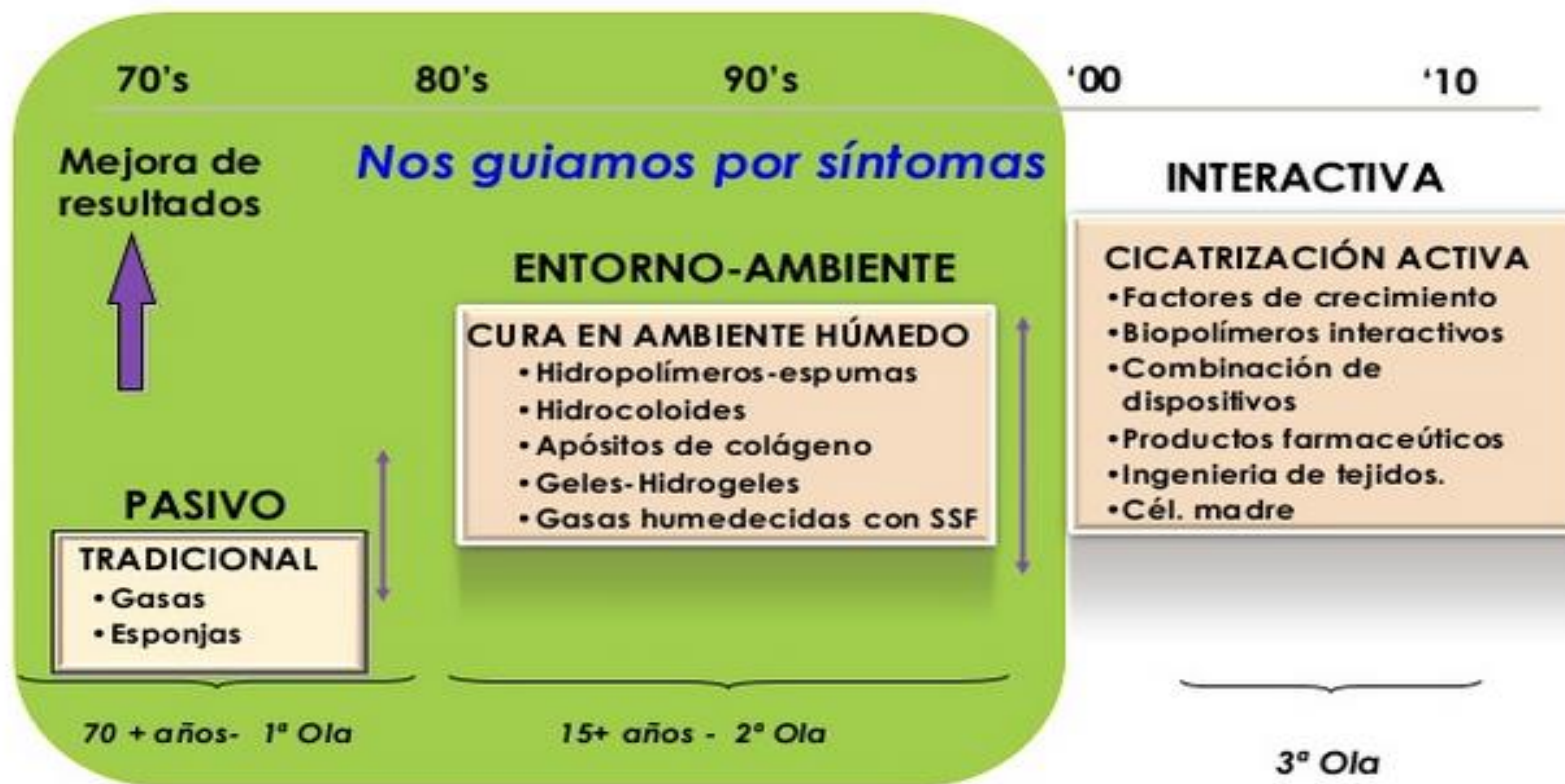

Línea Dermatológica



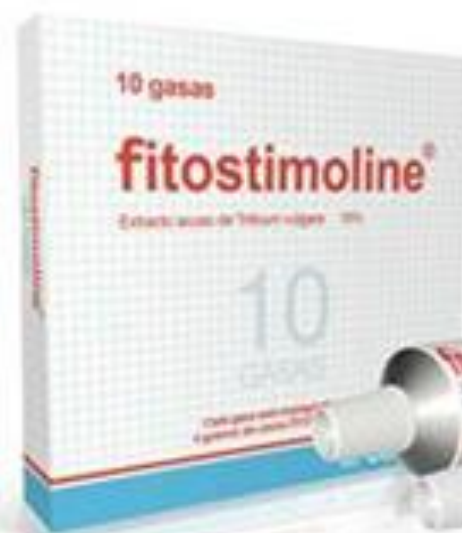

Fitostimoline Crema
dermatológica
tubo x 32g y 60 gr

Fitostimoline gasas
Caja x 3 gasas y Caja x 10 gasas









CASO CLINICO # 1





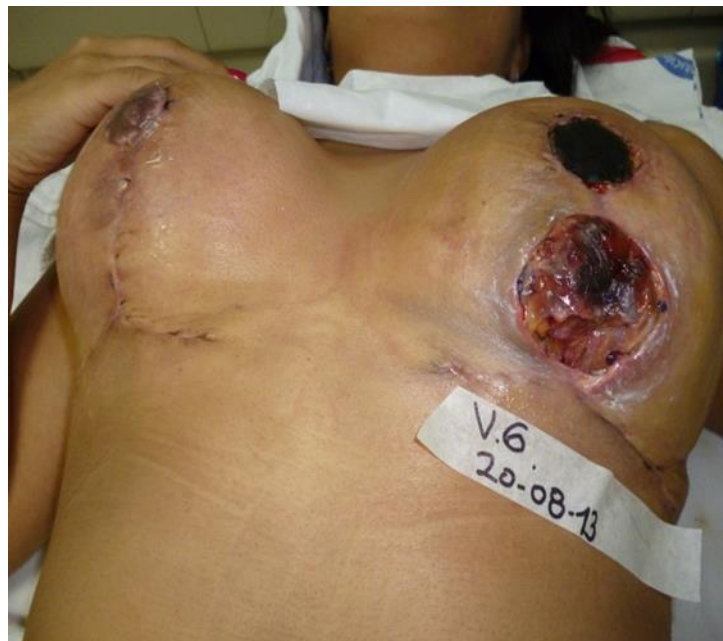

CASO CLINICO COMPLICACION ESTETICA MAMOPLASTIA DE AUMENTO

DATOS DE IDENTIFICACION

Edad: 27 años

Estado civil: soltera

Residencia: Medellín

Antecedentes personales: negativos

Antecedentes familiares: negativos

Antecedentes quirúrgicos: negativos

Antecedentes alérgicos: negativos



CASO CLINICO COMPLICACION ESTETICA MAMOPLASTIA DE AUMENTO

. MOTIVO DE CONSULTA:

Ingresa a la Clínica del XX, al servicio de CLINICA DE HERIDAS, paciente muy angustiada por presentar en mama izquierda tejido necrótico y salida de líquido purulento y en mama derecha dehiscencia de sutura y salida de líquido sero hemático, luego de haberse sometido a cirugía de implantes mamarios.

Con consentimiento informado y autorizado por la paciente se evalúan heridas y se procede al cuidado realizando el TIME, aplicando insumos de alta tecnología para obtener el cierre de éstas, para luego ser remitida a su cirujano y dar el mejor resultado estético.

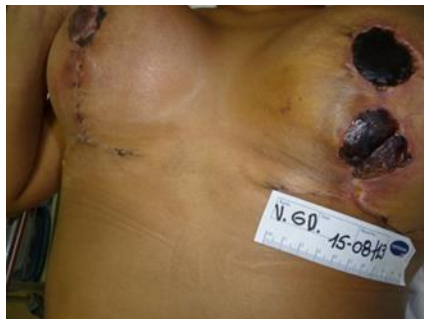

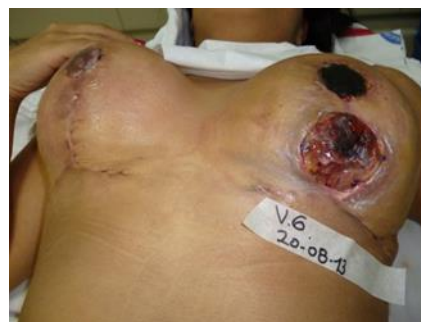

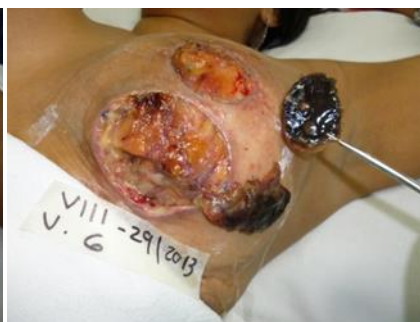

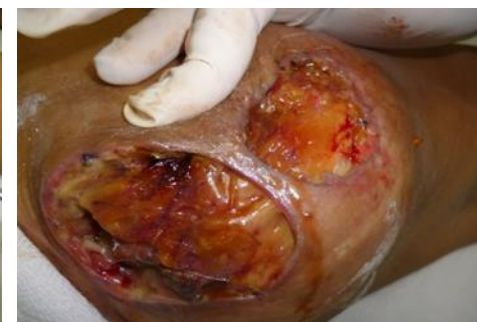

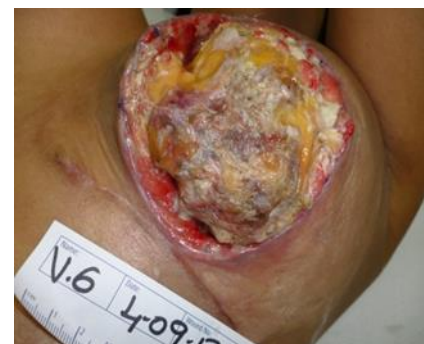

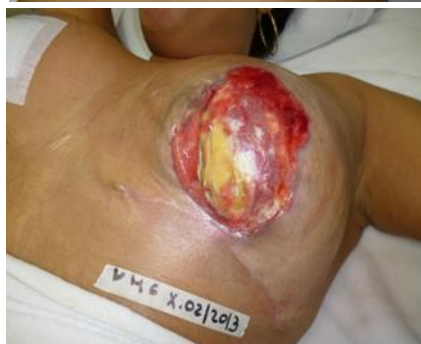

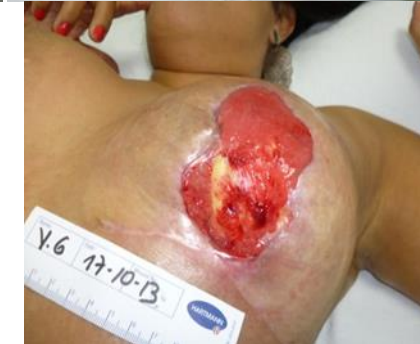

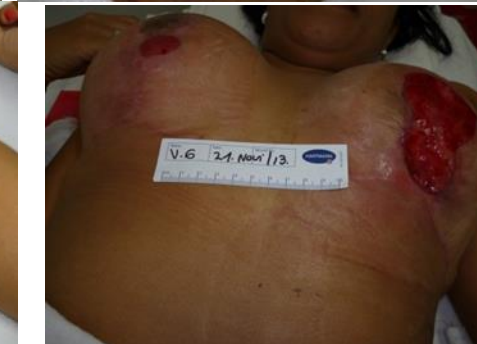

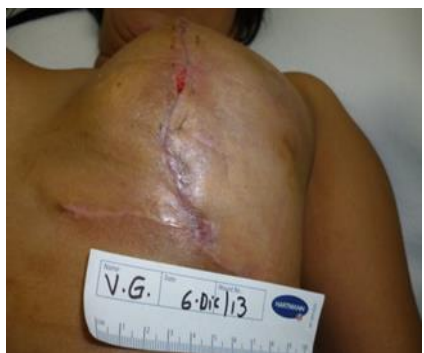

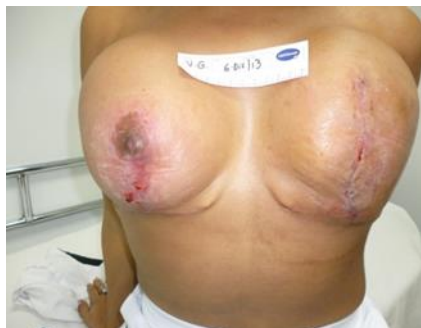

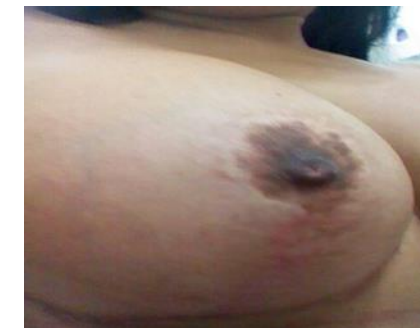

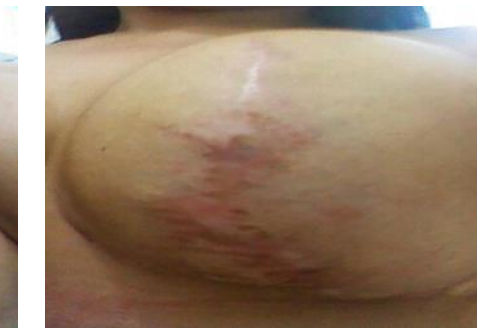

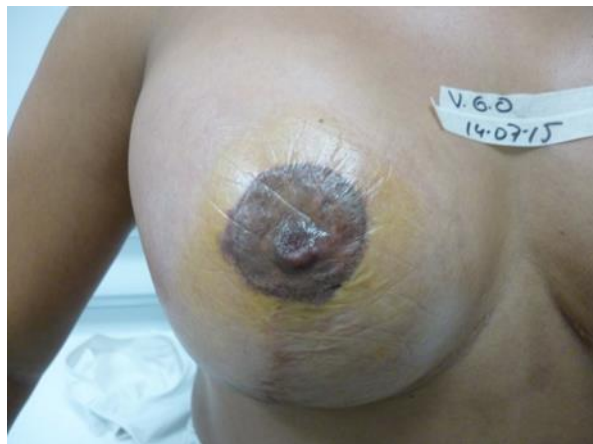

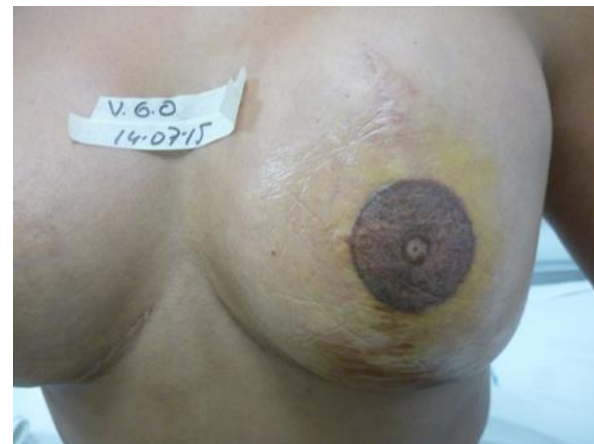

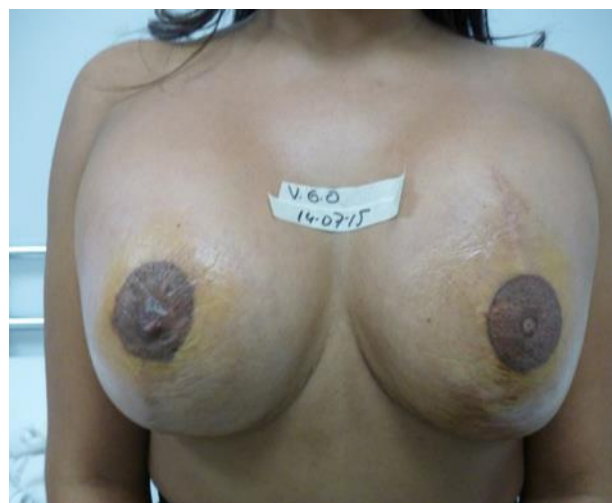

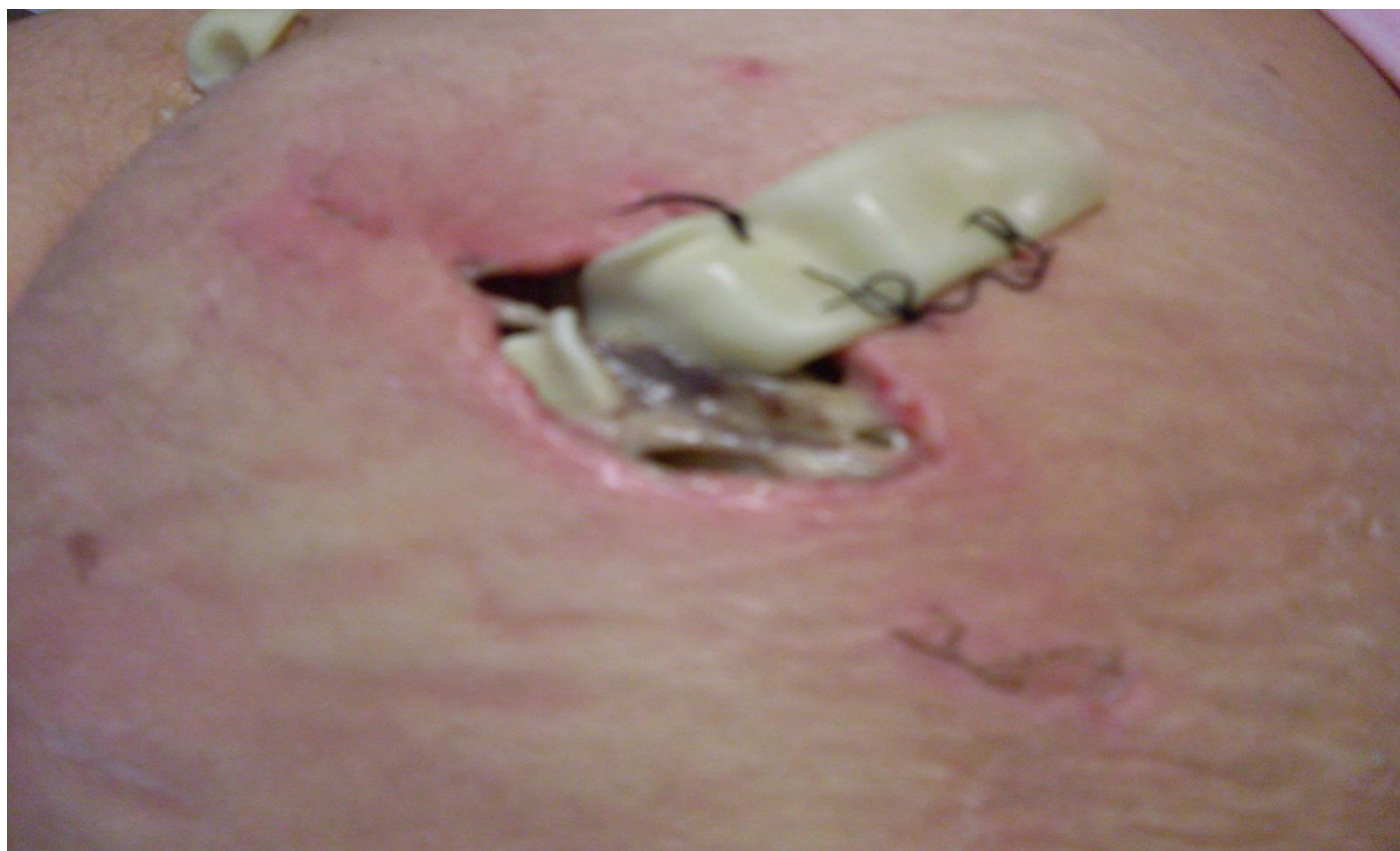

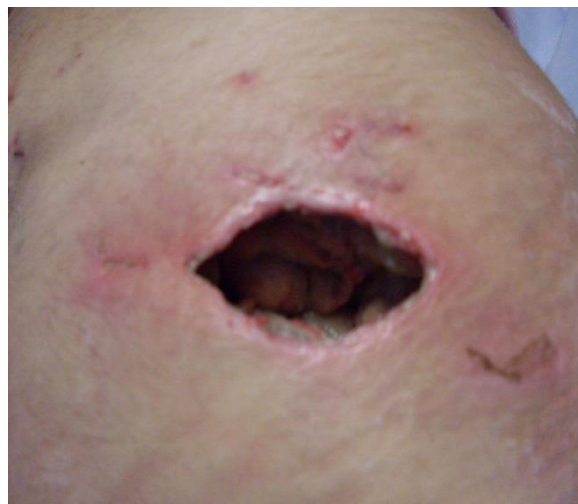

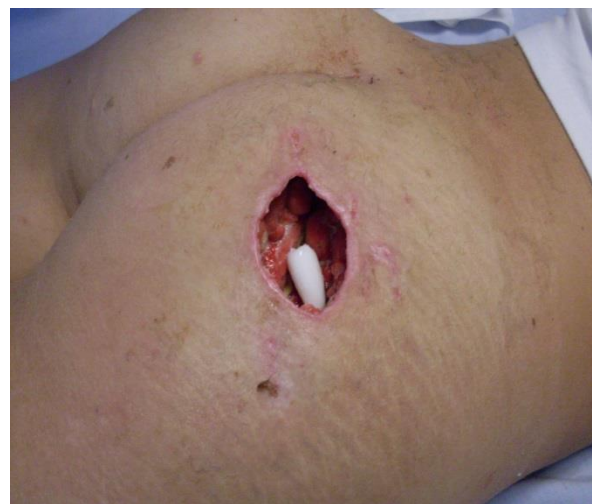

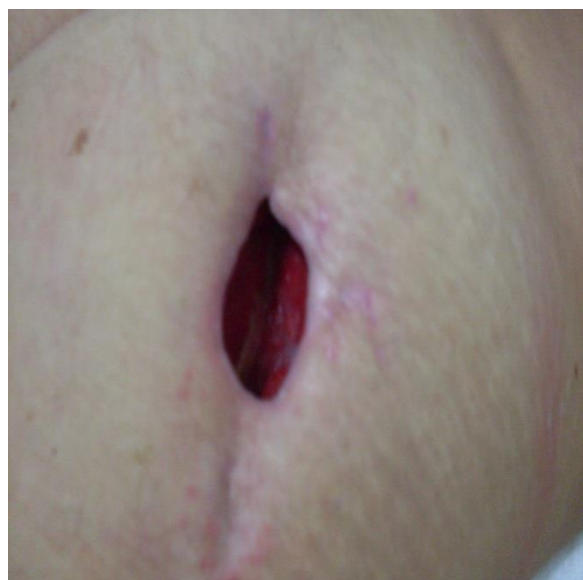

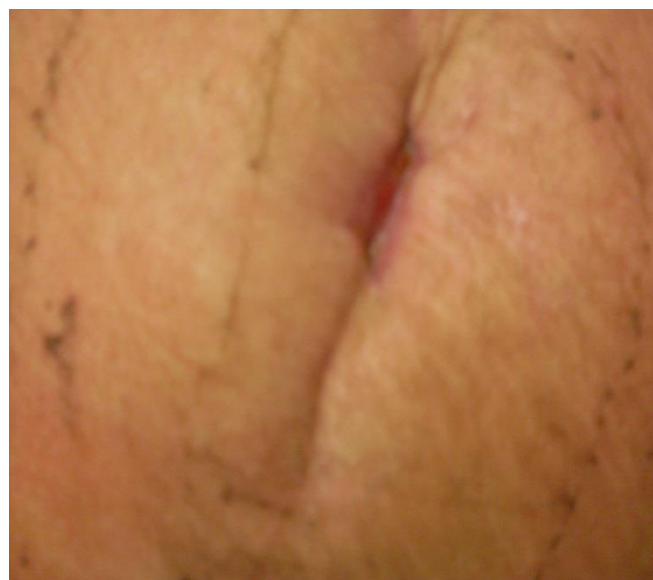

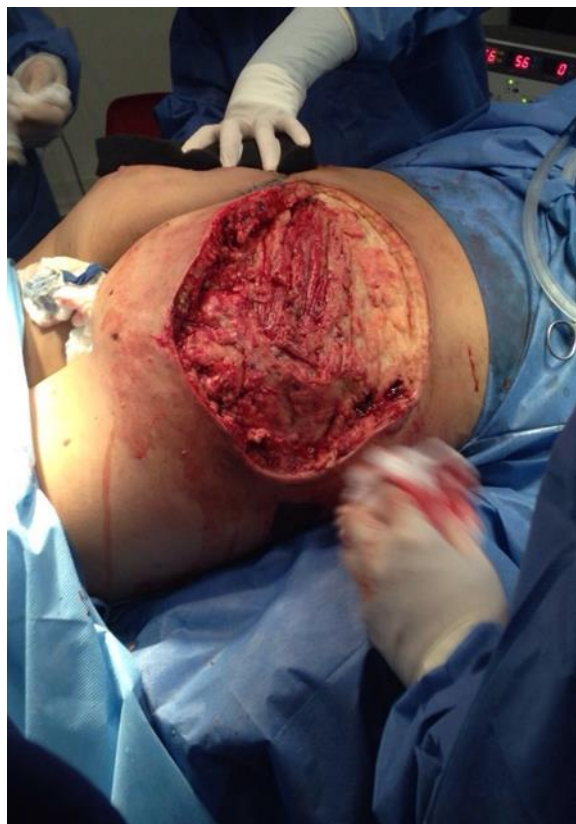

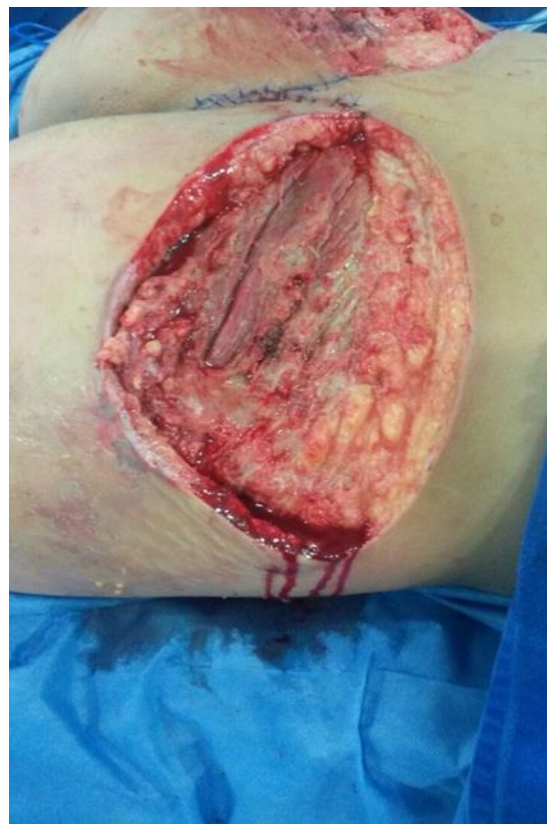

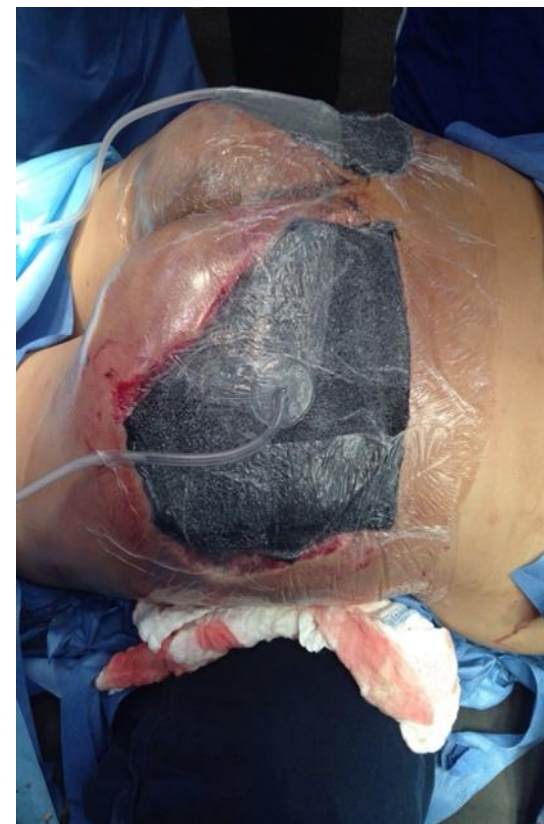







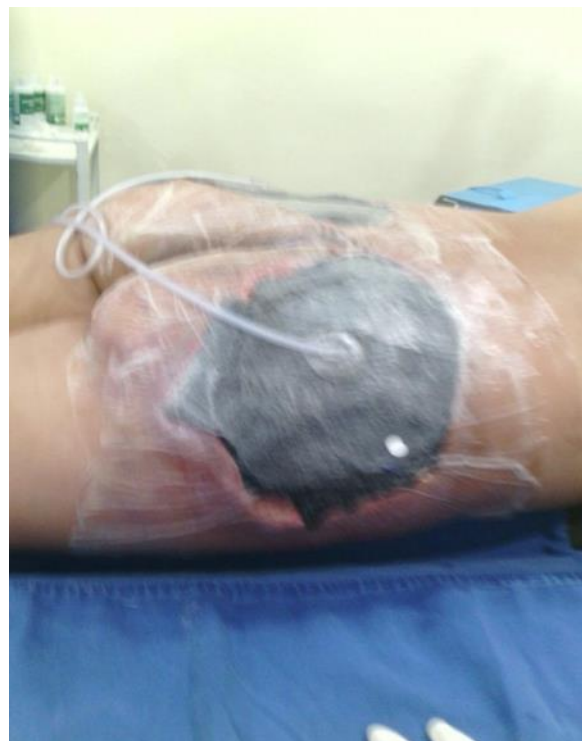

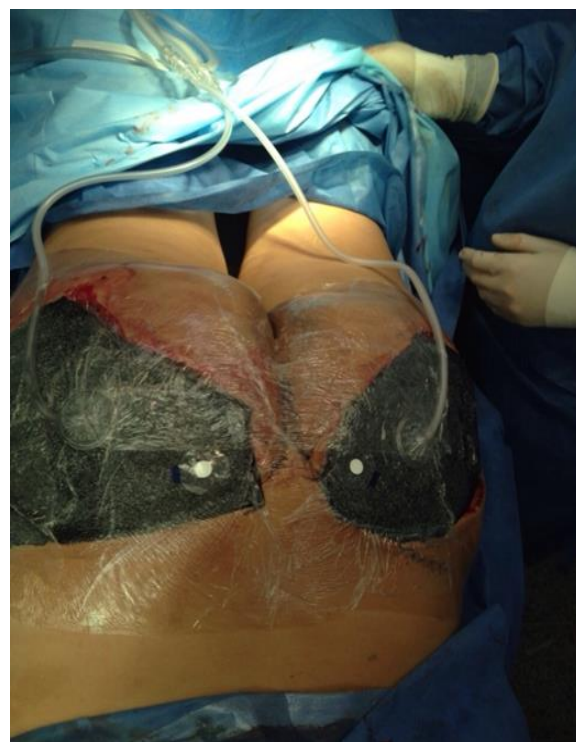

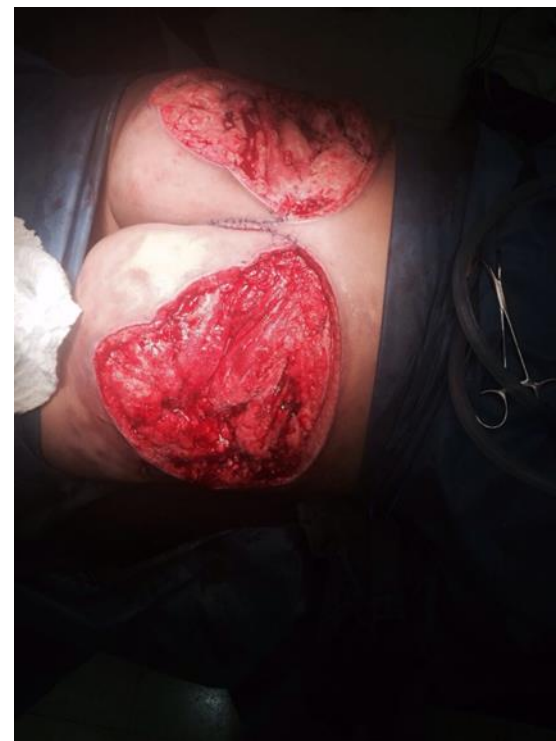



Sodermix[®] (Superóxido Dismutasa)

- Extracto de pulpa de tomate verde (especies patentadas $\Rightarrow$ *solanum lycopersicum*).
- Procesamiento exclusivamente físico para garantizar un producto 100% natural.
- Contenido de SOD y Catalasa











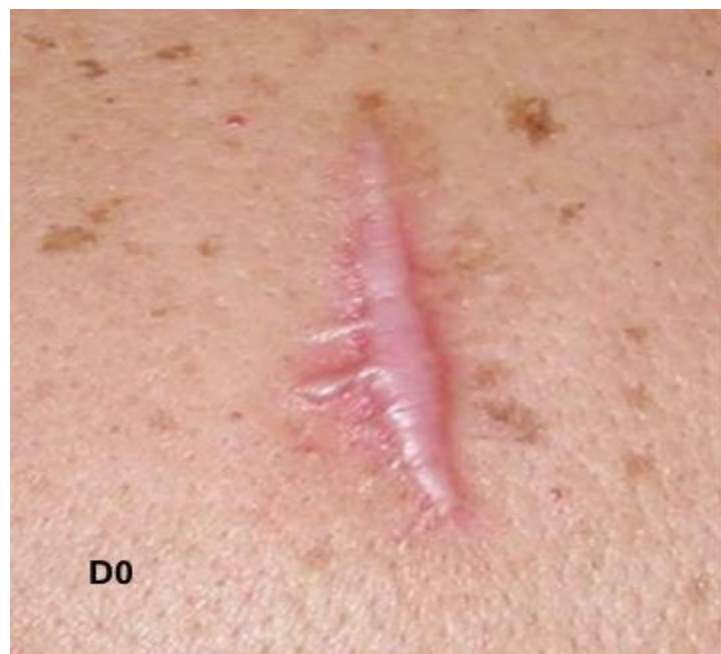

D0

SODERMIX[®]
Superóxido Dismutasa



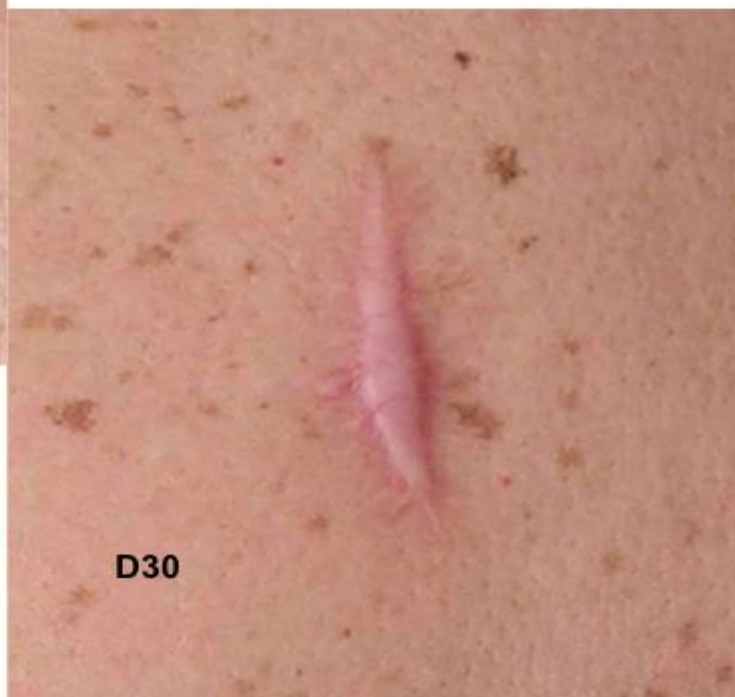

D30



SODERMIX[®]

Superóxido Dismutasa

- Principales Características
 - Crema Tópica (fácil de usar)
 - Anti-inflamatorio
 - Anti-pruriginoso
 - Anti-fibrótico
 - Sin esteroides
 - Tubo X 30 g.







http://mingaonline.uach.cl/scielo.php?pid=S0718-28642002000100013&script=sci_arttext

<http://es.slideshare.net/lopezcasanova/ulceras-por-presin-visin-diacrnicaheridas-evolucin-o-involucin>

<http://es.slideshare.net/marthaelsa24/curacion-de-heridas-ambiente-humedo?related=1>



A stylized graphic consisting of several thick, flowing lines in red, orange, yellow, pink, and purple, along with some small teal and brown dots, arranged in a dynamic, abstract pattern.

Gracias